

## LAUDO

NOME	IDADE	ESPÉCIE	RAÇA/CLASSE	SEXO	RG	CHIP/TATUAGEM
LEIA BM DA FAZENDA CAISSARA	3 anos 2 meses 21 dias	CANINA	BORDER COLLIE	F		
TUTOR SARAH GOES		TELEFONE (88)99692-2044	FICHA 40212		DATA CADASTRO 26/01/2024 11:59	
CLÍNICA SARAH GOES	VETERINÁRIO SARAH D.M.DE M.B.GOES		CRMV 3212		DATA LAUDO 26/01/2024 17:33	

### EXAME RADIOGRÁFICO:

**Região:** Coxofemural / Cotovelos

**Projeções:** Ventrodorsal e Laterolateral (decúbito direito)/ Craniocaudal e Mediolateral

### ASPECTOS RADIOGRÁFICOS DEMONSTRAM:

- Cabeças femorais preservadas, com boa congruência articular coxofemoral bilateral;
- Colos femorais sem alterações;
- Ângulo de Norberg de cabeça femoral direita é de aproximadamente 107.8° e de cabeça femoral esquerda é de aproximadamente 104.2°;
- Diáfises femorais íntegras;
- Patelas localizadas em topografia habitual;
- Diáfises umerais íntegras;
- Epicôndilos umerais preservados;
- Interlinha articular umerorradial sem alterações;
- Diáfises de radio e ulna preservadas;

### Impressão diagnóstica:

- Exame radiográfico de membros torácicos dentro dos padrões de normalidade.
- Articulação coxofemoral direita normal - Grau A (HD-).
- Articulação coxofemoral esquerda próxima da normalidade - Grau B (HD+/-).

**Assinado eletronicamente por CRMV 14333 Médico Veterinário Chantal Hoffmann Lejeune, Porto Alegre.**

### IMAGENS DO LAUDO





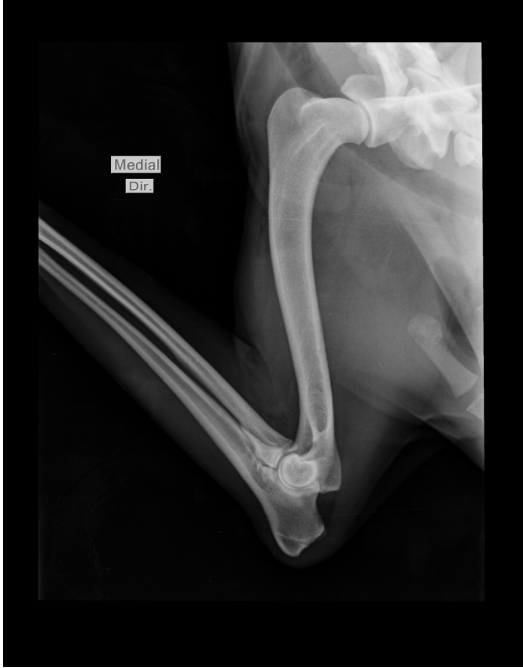

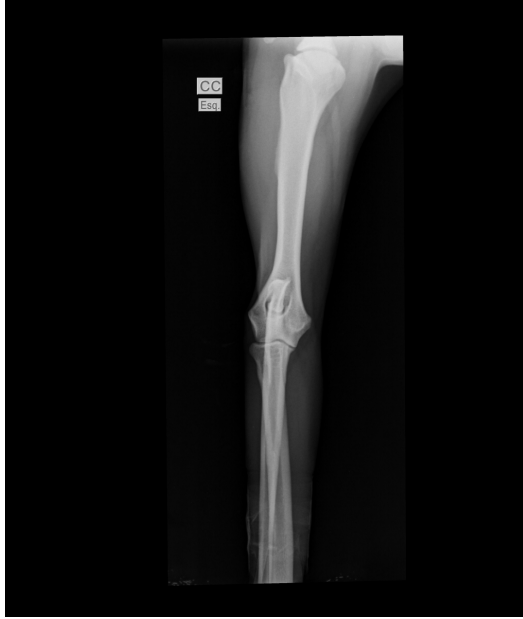

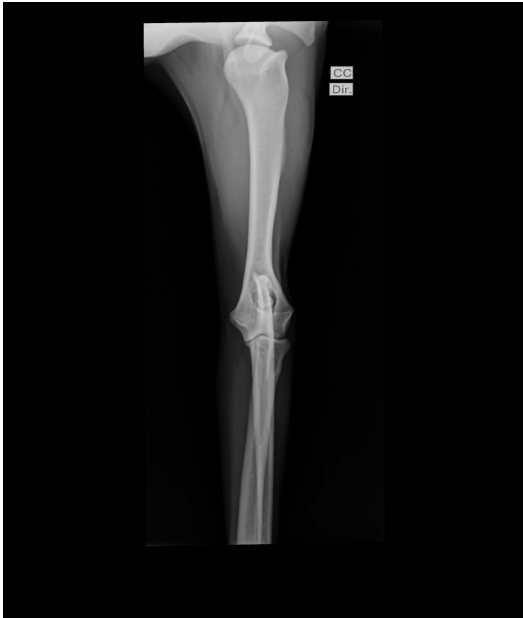

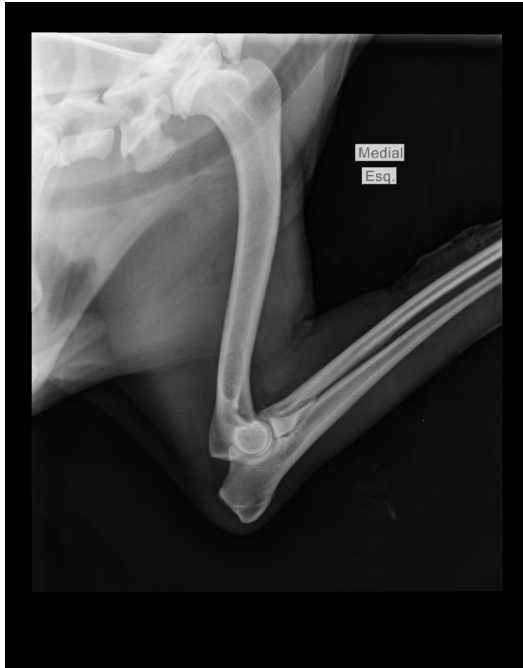

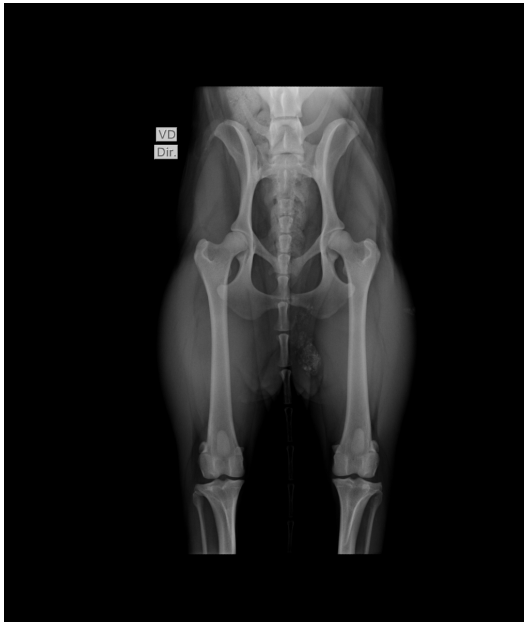

*Lucilma Gurgel*

Lucilma Gurgel Leite  
CRMV - 1393