



SÁVIO BESSA

RADIOLOGISTA VETERINÁRIO
RESIDÊNCIA EM DIAGNÓSTICO POR IMAGEM
TELERRADIOLOGIA

 (84)988287438  saviobessa@imaginevet.com

Nome: Dash AB Imporiun dos Cães

Responsável/ Tutor: Sarah Diógenes

Idade: 2 anos

Requisitante: Dra. Carolina Furtado

Espécie: Canina

Clínica/ Hospital: Particular

Raça: Border Colie

Data: 28/02/2021

Sexo: Macho

Exame: Radiografia simples de Pelve

Posição 1: Lateral direita

Posição 2: Ventrodorsal

AVALIAÇÃO RADIOGRÁFICA

Articulações coxofemorais congruentes. Discreto arredondamento de borda cranial mais evidente a esquerda.

Ângulos de Norberg medem aproximadamente 104° em articulação direita e 102° em articulação esquerda, com centro de cabeças se apresentando medialmente a borda cranial do acetábulo.

Adequada congruência da articulação femuro-tibio-patelar. Patelas localizadas em sulco troclear bilateralmente.

Demais articulações observadas com aspecto radiográfico dentro da normalidade.

Ausência de sinais de fraturas em regiões avaliadas.

Radiopacidade óssea e de tecidos moles preservadas.

IMPRESSÃO DIAGNÓSTICA

Sinais radiográficos sugerem articulações coxofemorais próximas do normal (Grau B; H.D.+/-).

LAUDO EMITIDO ELETRONICAMENTE – TELERRADIOLOGIA



Roberto Sávio Bessa da Silva

Médico Veterinário Radiologista – CRMV-RN 0997



Dash AB Imporiun dos Cães
Masculino
2 Anos
Border Collie

M.V. Leonardo Mayer
IMAGE
PELVIS
VENTRO-DORSAL



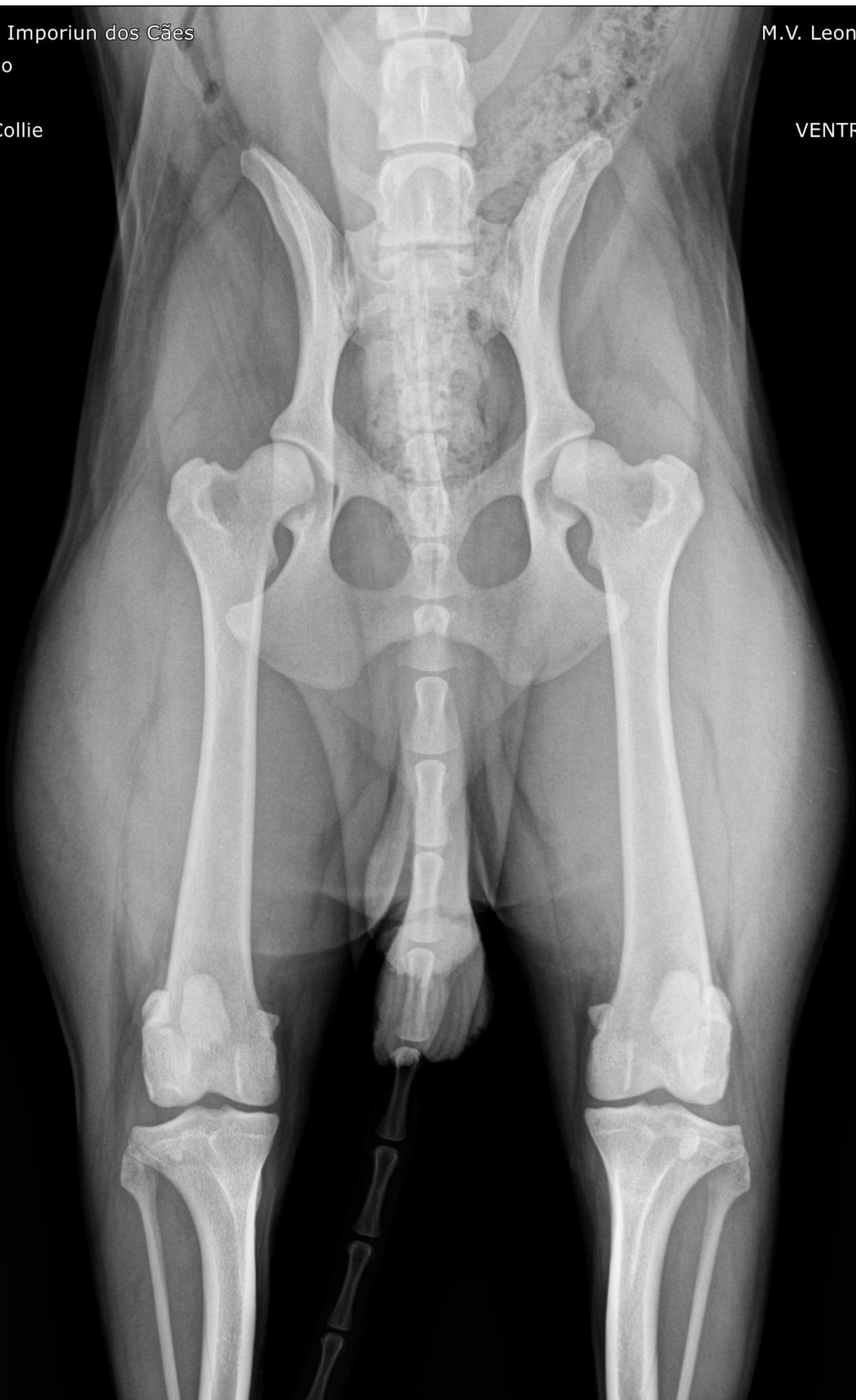

18 cm

65 kVp
10.0 mAs

Dash AB Imporiun dos Cães
Masculino
2 Anos
Border Collie

M.V. Leonardo Mayer
IMAGE
PELVIS
VENTRO-DORSAL

